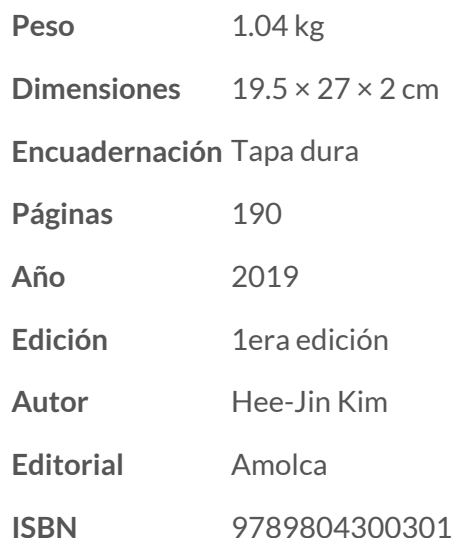




"La presente obra contiene más de 200 fotografías de cadáveres y 200 ilustraciones, como objetivo principal de familiarizar a los médicos que practican la toxina botulínica tipo A (BoT-A) y la inyección de relleno con la anatomía de los músculos miméticos faciales, vasos y tejidos blandos para permitirles lograr resultados cosméticos óptimos, mientras se evitan posibles eventos adversos. Se identifican las consideraciones anatómicas de importancia cuando se administra BoT-A y los rellenos y, además, se proporcionan guías clínicas invaluable que resaltan, por ejemplo, los puntos de inyección preferidos para BoT-A y la profundidad adecuada de la inyección de relleno. También se ofrecen ideas únicas sobre las diferencias entre los asiáticos y los caucásicos con respecto a la anatomía relevante. Los autores incluyen a un anatomista que ofrece perspectivas anatómicas distintivas sobre BoT-A y tratamientos de relleno, tres médicos expertos de diferentes especialidades y un médico estético que comparten los conocimientos adquiridos durante la amplia experiencia clínica en el uso de BoT-A y rellenos."

1.2 Capas de la cara

- 1.3 Músculos de expresiones faciales y sus acciones
- 1.4 Capa SMAS y ligamentos de la cara
- 1.5 Los nervios de la cara y su distribución
- 1.6 Bloqueo nervioso
- 1.7 Los vasos faciales y sus patrones de distribución
- 1.8 Puntos de referencia faciales y craneales
- 1.9 Características del cráneo y la cara de asiáticos (coreanos)
- 1.10 Anatomía del proceso de envejecimiento .

2 Anatomía clínica para la inyección de toxina botulínica

- 2.1 Introducción
- 2.2 Tratamiento botulínico de las arrugas
- 2.3 Contorno facial botulínico

3. Anatomía clínica de la cara superior para inyección de relleno

- 3.1 Frente y glabella
- 3.2 Ojo hundido y rodete pretarsal
- 3.3 Sien

4 Anatomía clínica de la cara media para inyección de relleno

- 4.1 Canal de lágrimas
- 4.2 Surco nasoyugal
- 4.3 Surco palpebromalar
- 4.4 Pliegue nasolabial
- 4.5 Mejilla hueca
- 4.6 Apófisis subcigomática
- 4.7 Nariz

5 Anatomía clínica de la cara inferior para la inyección de relleno

- 5.1 Labios
- 5.2 Mentón
- 5.3 Arrugas periorales
- 5.4 Línea de marioneta y Jowl
- 5.5 Consideraciones anatómicas de los síntomas que pueden acompañar el tratamiento de relleno

[Más de Medicina Estética »](#)

[Más de Dermatología »](#)

[Síguenos en Facebook »](#)

Índice del libro Anatomía Clínica de la Cara para Relleno e Inyección de Toxina Botulínica 1era Edición

Caso 14.4. Caso 4 a resolver completo

Muestra del libro Anatomía Clínica de la Cara para Relleno e Inyección de Toxina Botulínica 1era Edición