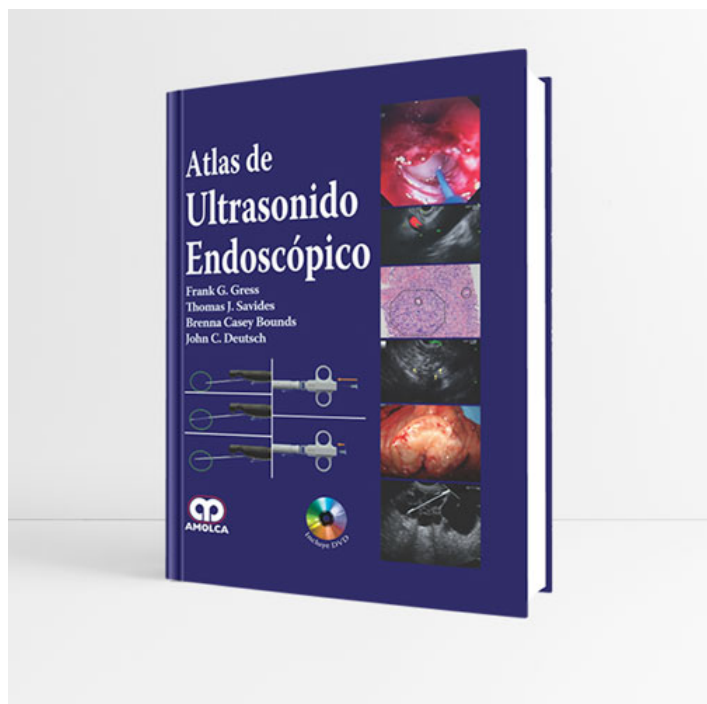




Peso	1.34 kg
Dimensiones	21.5 × 28 × 2 cm
Páginas	214
Año	2013
Edición	1era edición
Autor	Frank G. Gress
Editorial	Amolca
ISBN	9789588760315

DESCRIPCIÓN DEL PRODUCTO

Aprender a realizar e interpretar la ultrasonografía endoscópica (USE) requiere del aprendizaje didáctico y la exposición reiterada a las imágenes. Hemos presentado aspectos detallados de la parte del aprendizaje didáctico en el libro de Ultrasonografía Endoscópica de Gress y Savides. El propósito de este atlas es permitir a los aspirantes a endosonografistas la visualización de los numerosos ejemplos de imágenes y videos para optimizar su reconocimiento del patrón de las condiciones patológicas. Además, se ha pedido a los autores expertos escribir una narración breve, menor a 1000 palabras y sin referencias, sobre los conceptos importantes relacionados con sus temas.

[Más libros de Radiología e Imagenología »](#)

[Más libros de Gastroenterología »](#)

[Síguenos en Facebook »](#)

Índice del libro Atlas de Ultrasonido Endoscópico 1era Edición

Parte 1.- Anatomía USE Normal

1. Anatomía Humana Normal
2. Esófago: Radial y Lineal
3. Anatomía mediastinal normal mediante USE y USEB
4. Estómago: Radial y Lineal
5. Conducto Biliar: Radial y Lineal
6. USE del Páncreas normal
7. Hígado, Bazo y Riñones: Radial y Lineal
8. Anatomía del Anorrecto: Radial y lineal

Parte 2.- USE GI Superior e Inferior

9. Cáncer de Esófago
10. Trastorno de Motilidad Esofágica
11. Lesiones Mediastinales Malignas
12. Lesiones Mediastinales Benignas
13. Cáncer Gástrico
14. Masas Subepiteliales Gástricas y Esofágicas
15. Neoplasia Anorrectal
16. Enfermedad del esfínter anal: Incontinencia Fecal y Fístulas
17. Otras patologías pélvicas
18. Anomalías y anormalidades vasculares

Parte 3.- Pancreático-biliar

19. Neoplasia Duodenal y Ampular
20. Patología del Tracto Biliar
21. Patología de la Vesícula Biliar
22. Adenocarcinoma Pancreático
23. Malignidad Pancreática (No Adenocarcinoma)
24. Pancreatitis Autoinmune
25. Lesiones Quísticas Pancreáticas: El papel del USE
26. Neoplasias Mucinosas Papilares Intraductales: El papel del USE
27. Pancreatitis Crónica
28. Patología Hepática

Parte 4.- Cómo seccionar

29. Cómo interpretar la citología de la AAF-USE
30. Cómo hacer una AAF Mediastinal
31. Cómo hacer una AAF de la masa pancreática
32. Cómo hacer una biopsia con Tru-cut de la masa pancreática
33. Cómo hacer una AAF de un quiste pancreático
34. Cómo hacer un drenaje de un pseudoquiste pancreático
35. Cómo hacer una ablación del quiste pancreático
36. Cómo hacer un bloqueo del Plexo Celíaco

- 37. Cómo colocar fiduciales para la Radioterapia
- 38. Cómo inyectar agentes quimioterapéuticos
- 39. Cómo hacer un drenaje biliar guiado por USE
- 40. Cómo hacer un drenaje del absceso pélvico guiado por USE
- 41. Cómo hacer un USE con sonda Doppler para el sangrado
- Índice