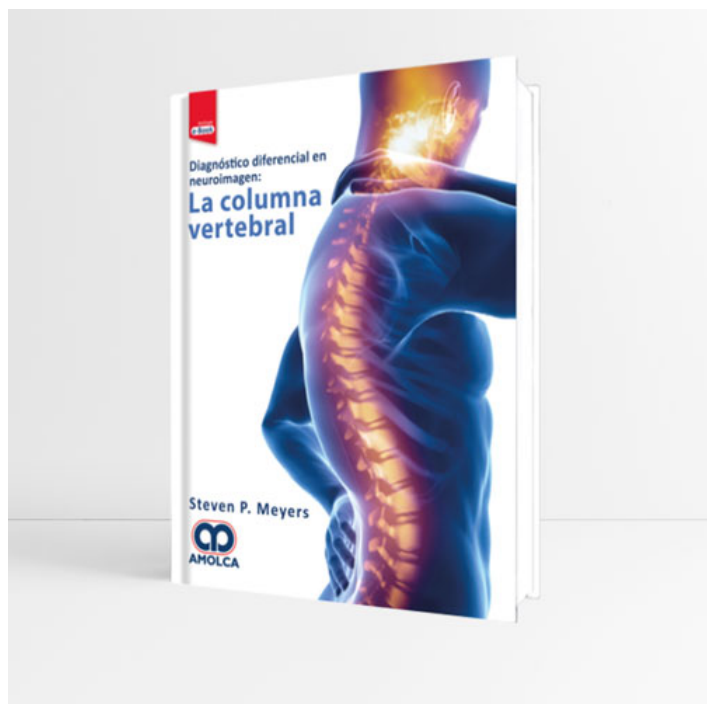




Peso	1.6 kg
Dimensiones	21.50 × 28.00 × 3 cm
Encuadernación	Tapa dura
Páginas	284
Año	2019
Edición	1era edición
Autor	Steven P. Meyers
Editorial	Amolca
ISBN	9789804300004

DESCRIPCIÓN DEL PRODUCTO

Las columnas tabulares organizadas por anomalías anatómicas incluyen hallazgos de imágenes y un resumen de datos clínicos clave que se correlacionan con las imágenes

Anomalías congénitas/del desarrollo, deformidades espinales y patologías adquiridas en niños y adultos

Lesiones organizadas por región que incluyen dural, extramedular intradural, extra-dural y sacro

Más de 600 figuras ilustran la apariencia radiológica de los lesiones, deformidades y tumores espinales

Imágenes de la médula espinal para el diagnóstico de lesiones intramedulares intradurales y traumatismo espinal

[Más de Neurología »](#)

[Más de Neurocirugía »](#)

[Más de Radiología e Imagenología »](#)

[Más de Traumatología y Ortopedia »](#)

[Síguenos en Facebook »](#)

Índice del libro Diagnóstico Diferencial en Neuroimagen: La Columna Vertebral 1era edición

Prefacio

Agradecimientos

Abreviaturas

Introducción

Tabla 1.1: Anomalías congénitas y del desarrollo de la médula espinal o las vértebras

Tabla 1.2: Anomalías que involucran la unión craneovertebral

Tabla 1.3: Lesiones intramedulares intradurales (lesiones de la médula espinal)

Tabla 1.4: Lesiones dures e intradurales extramedulares

Tabla 1.5: Lesiones extradurales

Tabla 1.6: Lesiones óseas solitarias que involucran la columna vertebral

Tabla 1.7: Lesiones multifocales y/o anomalías de señal mal definidas que involucran la columna vertebral

Tabla 1.8: Lesiones traumáticas que involucran la columna vertebral

Tabla 1.9: Lesiones que involucran al sacro

Referencias

Índice alfabético