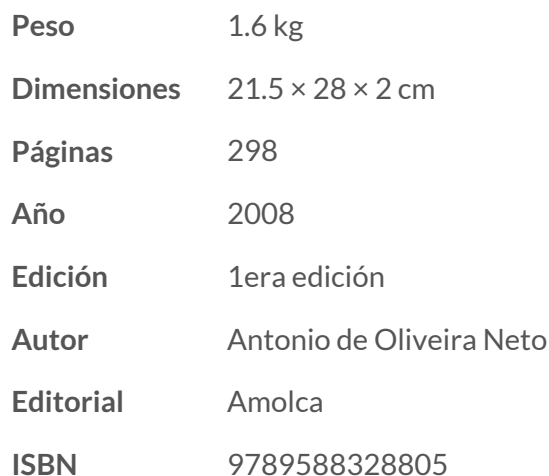




Este libro tiene su inicio cuando desarrollábamos un software que demoró cuatro años para estar listo, en donde hay toda la descripción de la realización de los estudios con fotos y radiografías comparativas; sin embargo, debido a las restricciones de sectores de la radiología y del acceso a los estudiantes rutinariamente a un computador, resolvimos publicar este libro, lo que podría ayudar a un grupo mayor de profesionales de la radiología, así como también, facilitar la orientación a los médicos por medio de sus solicitudes específicas.

[Síguenos en Facebook »](#)

1. Abdomen
2. Acetábulo
3. Acromio clavicular

4. Antebrazo
5. Antepié
6. Arcos costales
7. Arco cigomático
8. Articulación del codo
9. Articulación coxofemoral
10. Articulación de la rodilla
11. Articulación del hombro
12. Articulación de la muñeca
13. Articulaciones sacro ilíacas
14. Articulaciones coxofemorales – Rodillas y tobillos
15. ATM (Articulación témporo – mandibular)
16. Calcáneo
17. Cavum
18. Clavícula
19. Columna cervical
20. Columna lumbar
21. Columna torácica o columna dorsal
22. Cráneo
23. Escápula
24. Esternón
25. Esternoclavicular (articulación)
26. Fémur
27. Ilio
28. Isquio
29. Mandíbula
30. Mano
31. Mastoides
32. Olécranon
33. Orbita
34. Huesos de la cara
35. Huesos de la nariz
36. Patela (rótula)
37. Pie
38. Pierna
39. Pubis
40. Pelvis
41. Retropié
42. Sacrocóccix
43. Senos de la cara o senos paranasales
44. Silla turca

- 45. Sesamoideos
- 46. Tórax
- 47. Tobillos
- 48. Húmero, brazo